

Referto

RI5 del 19/09/2019

Accettazione

A19 0541 del 19/09/2019

Codice Fiscale: _____

M-07/10/1969 (anni 49) 15AR

ASL: RM/E

FERNANDO

ROMA

Prestazione

Diagnosi/Valutazione

ECOGRAFIA ADDOME SUPERIORE ED INFERIORE

Esame in parte ostacolato dal notevole meteorismo intestinale.

Il **fegato**, aumentato di dimensioni (diametro long. lobo destro 16 cm. v.n fino a 13 cm.) con forma e profilo nei limiti, presenta ecostruttura finemente disomogenea e più ricca e compatta della norma come si osserva nelle epatopatie diffuse.

L'aspetto brillante (bright liver) che si osserva nelle porzioni anteriori dei segmenti epatici con attenuazione posteriore del segnale, suggerisce una condizione di steatosi di grado moderato.

Non ipertrofia del lobo caudato ne' del lobo sinistro.

Non evidenza di lesioni focali solide e/o cistiche di significato sospetto con dimensioni nei limiti del potere risolutivo della metodica.

Assenza della colecisti per pregressa ablazione chirurgica

Non dilatazione delle vie biliari intraepatiche né della VBP che all'ilo ha un calibro di 3,8 mm (v.n. nel paziente colecistectomizzato fino a 6 mm).

La v. porta ha all'ilo un calibro di 9,7 mm (v.n. fino a 13 mm).

Non dilatazione del sistema venoso sovraepatico.

Ambedue i **reni**, normali per sede, forma e dimensioni, non presentano alterazioni ecostrutturali di rilievo.

Nella norma il rapporto tra corticomidollare ed apparato escretore (i parametri biometrici sono riportati sugli ecogrammi annessi)

Non si mettono in evidenza immagini riferibili a formazioni litiasiche con dimensioni nei limiti del potere risolutivo della metodica.

Non dilatazioni calicopieliche a destra.

Si osserva una dilatazione di grado I della pelvi renale ed iniziale del calice medio a sinistra.

Non evidenziabile ecograficamente l'ostacolo al deflusso distalmente al giunto pieloureterale.

Le scansioni effettuate a livello delle **logge surrenaliche**, non hanno evidenziato lesioni occupanti spazio ecograficamente rilevabili.

Il **pancreas**, esplorabile in tutta la sua estensione con difficoltà a causa del meteorismo intestinale, normale per forma e dimensioni, presenta ecostruttura finemente disomogenea senza evidenza di lesioni focali ecograficamente rilevabili.

Non dilatazione del dotto di Wirsung.

Milza normale per forma e dimensioni (diametro long. 9,4 cm. v.n. fino a 12 cm.) mostra ecostruttura più compatta della norma senza evidenza di lesioni focali solide e/o cistiche di significato sospetto ecograficamente rilevabili.

Non ectasia della vena splenica all'ilo.

Non si evidenziano linfoadenopatie all'ilo.

Assenze di raccolte fluide perispleniche.

Le scansioni, effettuate, lungo il decorso dell' **aorta addominale**, hanno evidenziato un vaso con decorso rettilineo, di calibro costante e regolare dalla porzione sottodiaframmatica fino alla biforcazione senza dilatazioni di tipo aneurismatico.

Non evidenti alterazioni a carico della tunica intima.

Non evidenti alterazioni a carico della biforcazione (carrefour).

Non raccolte fluide né masse solide nello spazio retto vescicale.

Non evidenza di versamento libero e/o saccato endoaddominale.

Referto

R19/ 18 del 19/09/2019

Codice Fiscale: C
M-07/10/1969 (anni 49) 15AR
ASL: RM/E

Accettazione

A. 11 del 19/09/2019

FERNANDO

ROMA

La **prostata** con dimensioni aumentate (volume circa 36 cc - v.n. fino a 29 cc.) (diametro anteroposteriore 3,5 cm - diametro laterolaterale 4,6 cm - diametro longitudinale 4,3 cm), con forma globosa e profilo lievemente irregolare,- presenta ecostruttura diffusamente disomogenea e meno ecogena della norma, specie nella sua porzione centrale, come si osserva nella iniziale iperplasia adenomatosa.

Nel contesto della ghiandola si osserva qualche spot iperecogeno con scarsa attenuazione posteriore da riferire in prima ipotesi a depositi intraparenchimali di sali di calcio verosimile esito di pregressi episodi di prostatite.

Reperto di normalità per ambedue le vescichette seminali.

Utile approfondimento diagnostico con valutazione del PSA.

La **vescica**, ben distensibile, non presenta alterazioni parietali e/o endoluminali ecograficamente rilevabili.

E' stato osservato un residuo post-minzionale di circa 20 cc.

Roma, 19/09/2019

Dr. Giancarlo Menchinelli



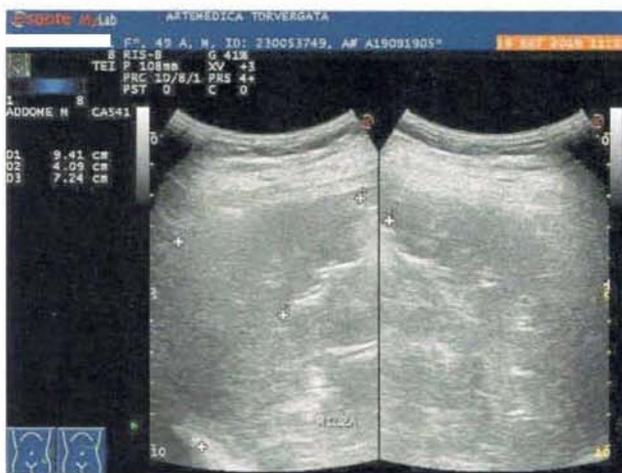

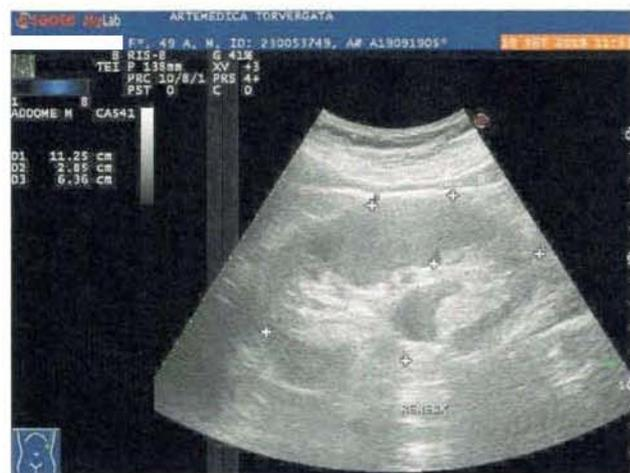

Referto

R19 del 19/09/2019

Accettazione

A1905 del 19/09/2019

Codice Fiscale: 011110001
M-07/10/1969 (anni 49) 15AR
ASL: RM/E

FERNANDO

ROMA



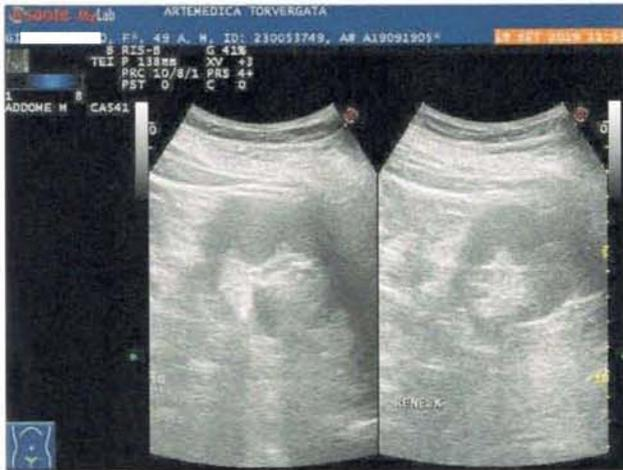

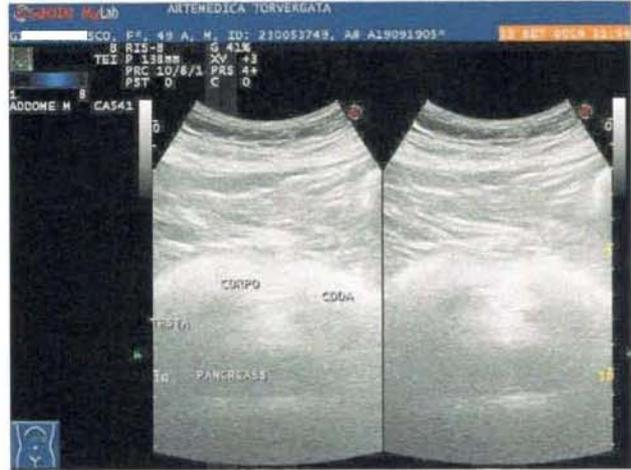

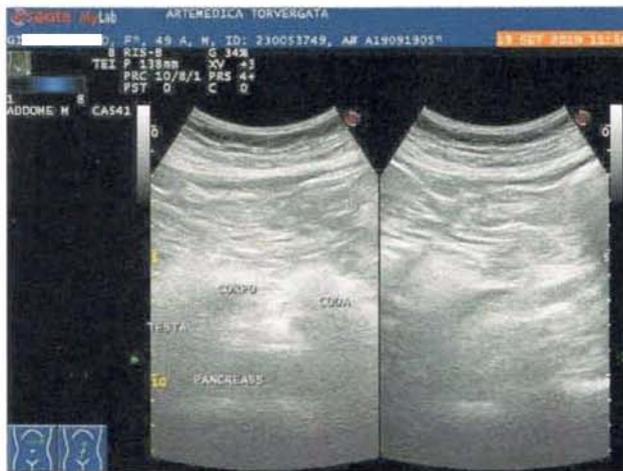

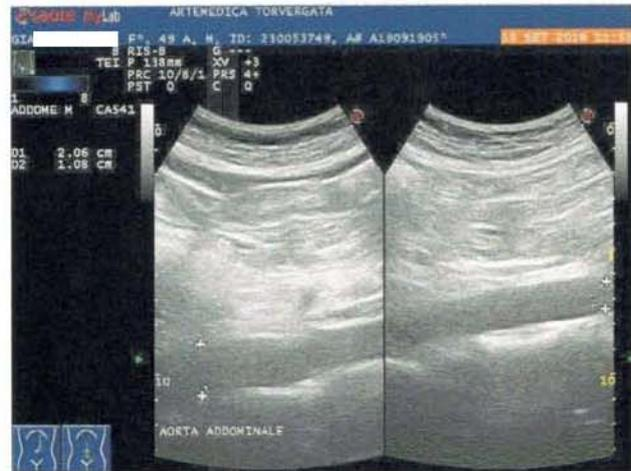

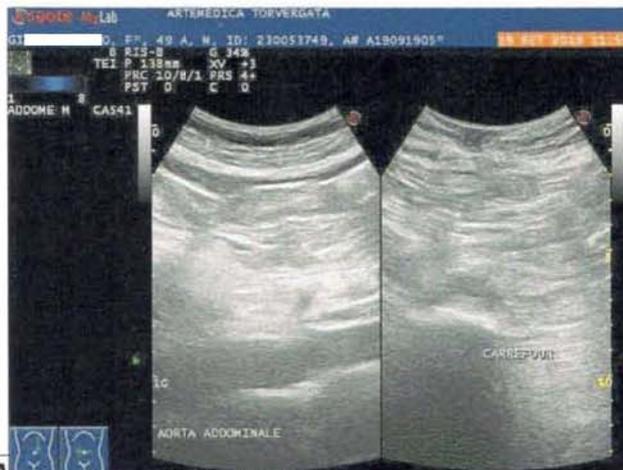

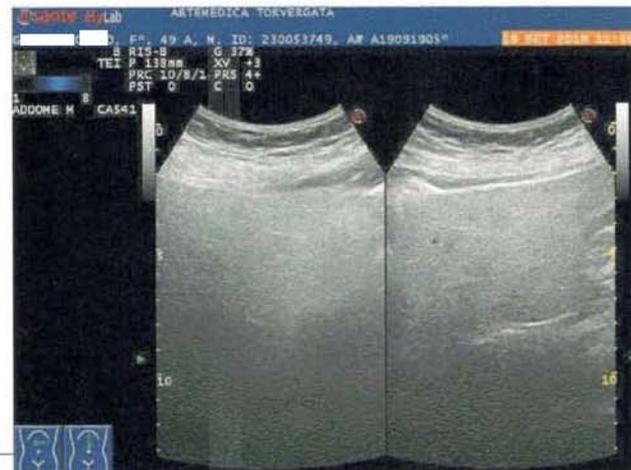

Referto

RIS-8 del 19/09/2019

Codice Fiscale: S
M-07/10/1969 (anni 49) 15AR
ASL: RM/E

Accettazione

A1 11 del 19/09/2019

FERNANDO

0 ROMA



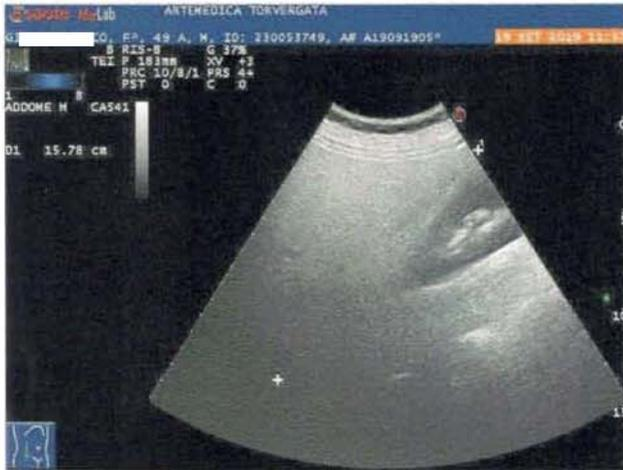

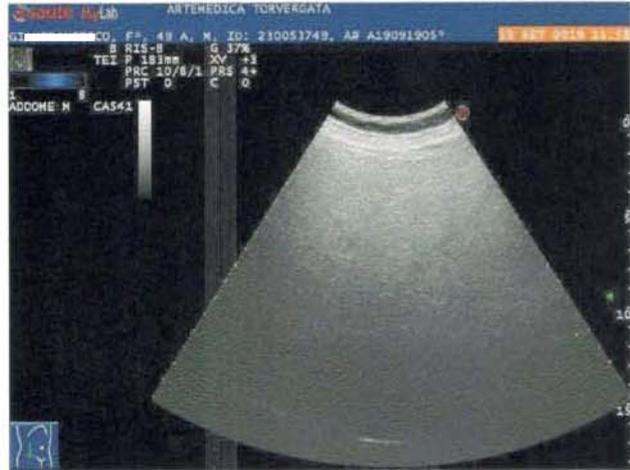

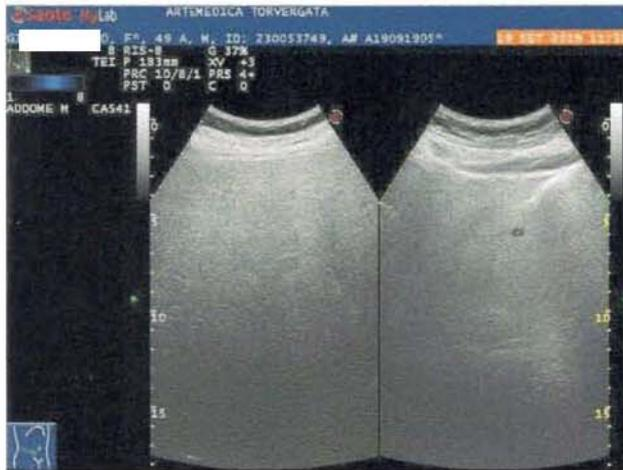

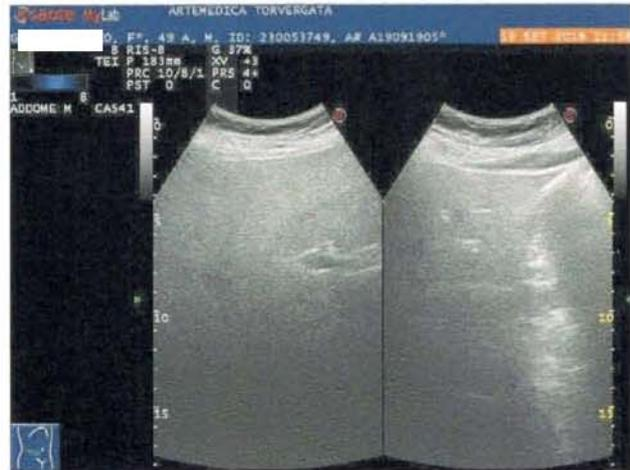

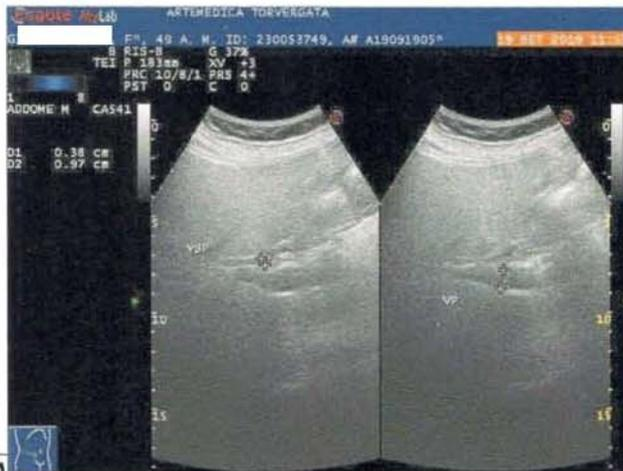

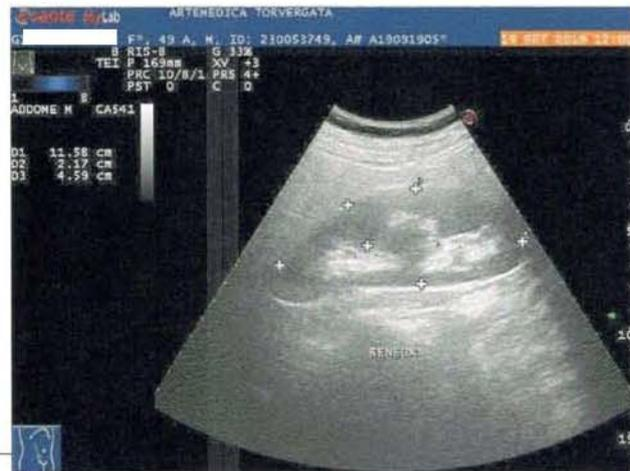

Referto

R1 del 19/09/2019

Codice Fiscale: S
M-07/10/1969 (anni 49) 15AR
ASL: RM/E

Accettazione

1 del 19/09/2019

FERNANDO
ROMA

