

Referto

..... del 02/10/2019

Accettazione

..... del 02/10/2019

Codice Fiscale:
M-07/10/1969 (anni 49) 15AR
ASL: ASL ROMA1

FERNANDO

Prestazione

ECOGRAFIA DELLE ANSE INTESTINALI

Diagnosi/Valutazione

Esame eseguito con sonda convex e sonda lineare ad alta definizione
Si evidenzia marcata distensione gassosa delle anse esaminabili, con peristalsi diminuita
Spessore e struttura parietali esenti da anomalie ecorilevabili
Non ascite
Non linfadenopatie mesenteriali
Si rimanda al curante

Roma, 02/10/2019



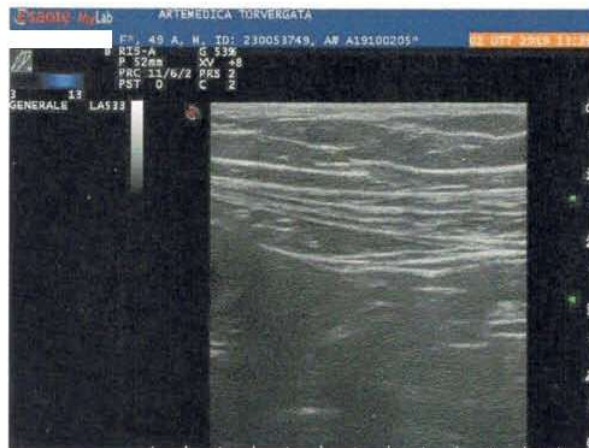

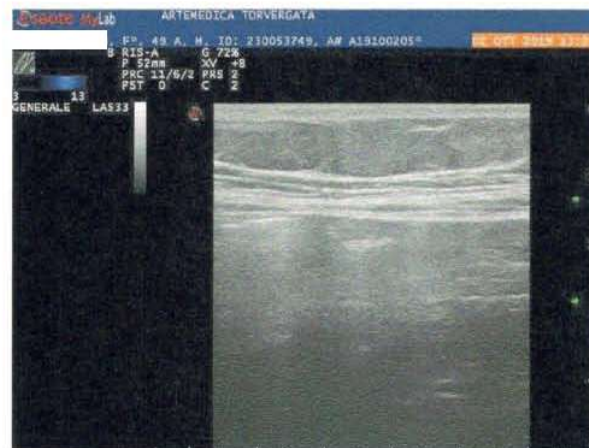

Referto

del 02/10/2019

Codice Fiscale:
M-07/10/1969 (anni 49) 15AR
ASL: ASL ROMA1

Accettazione

del 02/10/2019

FERNANDO

ROMA

