



Fernando

N° accettazione : EST /
Data esame : 17/04/2010
Data Nascita : /1969

00100 ROMA (RM)

ECOGRAFIA PARTI MOLLI

Esame della SPALLA E DEL BRACCIO DESTRO eseguito con sonda ad alta definizione da 13 MHz, a confronto, con il lato sinistro, a riposo ed in fase dinamica attiva e passiva. Si osserva normale morfologia delle parti molli e delle formazioni muscolari e tendinee, con ecogenicità ed ecostruttura ben conservate ed assenza di lesioni, di raccolte fluide, di calcificazioni e di altre immagini riferibili a patologia ecograficamente apprezzabile. Non si apprezzano alterazioni della superficie ossea.

Tendine del Capo Lungo del Bicipite bilateralmente in sede, di spessore nella norma, con ecogenicità ed ecostruttura ben conservate. Non si osserva distensione della guaina.

Cuffia dei rotatori bilateralmente di spessore nella norma, con ecogenicità ed ecostruttura nella norma. Non sono presenti lesioni e calcificazioni.

Bilateralmente non si osserva versamento a carico della borsa sottoacromiodeltoidea.

Ultrasound Report

PATIENT

Name: FERNANDO
ID:
Birth Date:
Sex: 0

EXAM

Accession #:
Exam Date: 17/04/2010
Exam Type:
Sonographer:



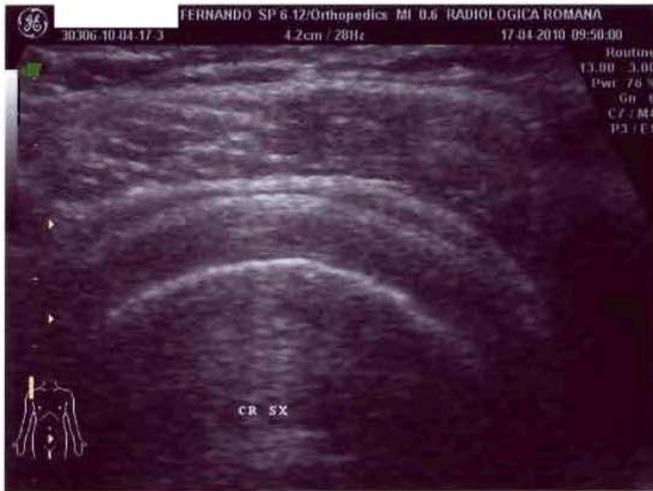

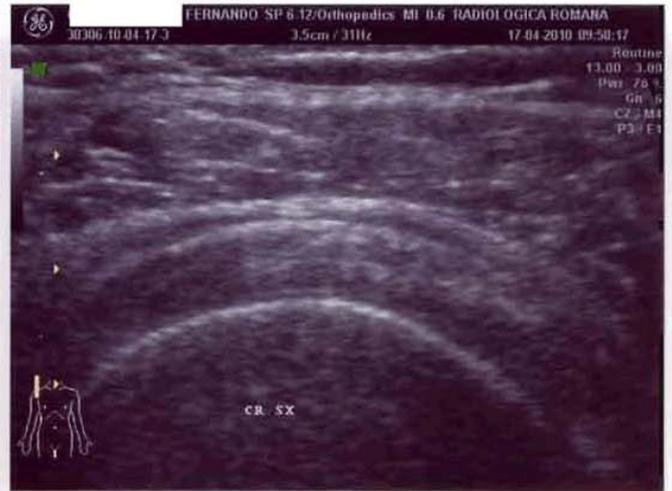

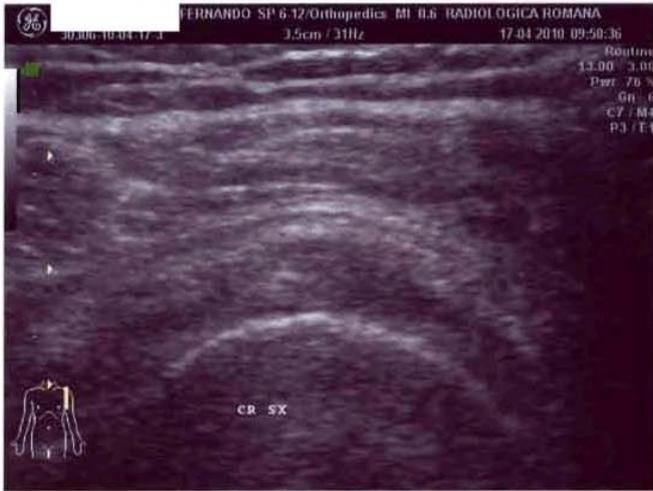

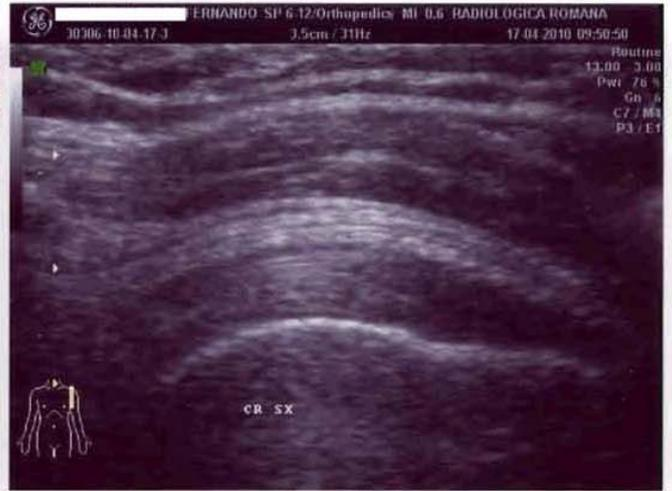

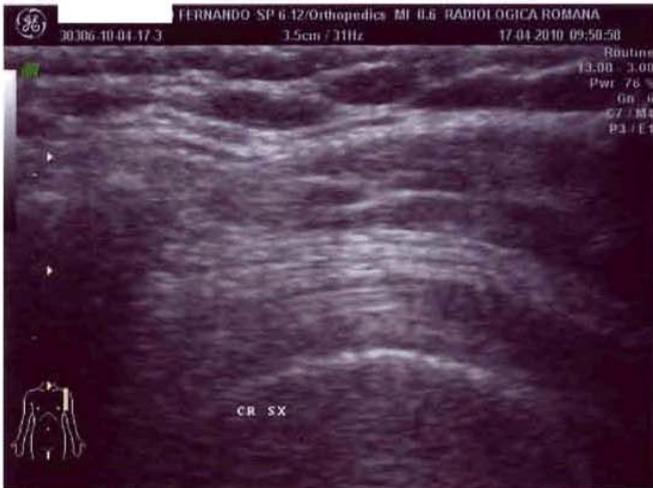

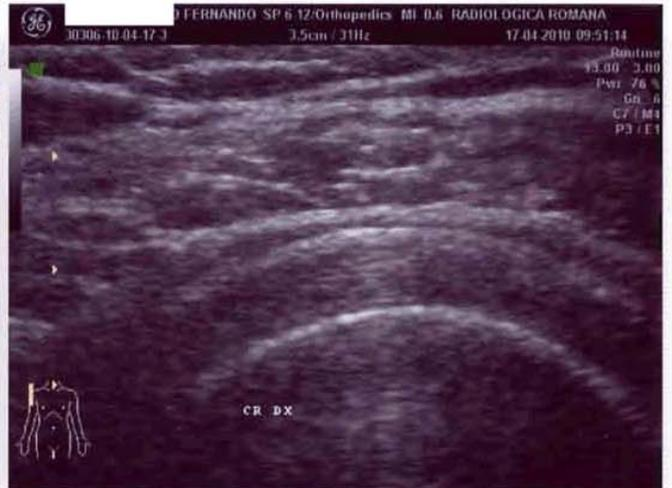

PATIENT

Name: FERNANDO
ID:
Birth Date:
Sex: O

EXAM

Accession #:
Exam Date: 17/04/2010
Exam Type:
Sonographer:

