



Centro Diagnostico Corilab s.r.l.u.

Analisi Cliniche - Diagnostica per immagini - Poliambulatorio

www.corilab.it - email: info@corilab.it

via duca d'Aosta, 8 - 00044 Frascati (RM) - Tel. 06.94.22.520 - 06.94.22.150

Servizio di refertazione specialistica per accettazione

del

martedì 30 aprile 2024

Fernando

07/10/1969

Roma

Esami effettuati

Radiografia della colonna lombosacrale

Protocollo

*Dott. Mario Catarinacci
specialista radiologo*

Radiografia della colonna lombosacrale

Conservata la curvatura del tratto con iniziali manifestazioni spondilistiche ma spazi intersomatici sostanzialmente conservati in ampiezza.

Minima posterolistesi di D12 su L1 ad L4 su L5.

Ernia intraspongiosa di Schmorl sulle limitanti discosomatiche contrapposte da D11 ad L3.

Classe di dose secondo l'art. 161 del D.lgs 101/2020: II

refertazione del
30/04/2024

Il Medico Radiologo
Dr. Mario Catarinacci

Fernando

Data di nascita: 1969.10.07

Sesso: M

Img #: 1/1

Zoom: 25.4%



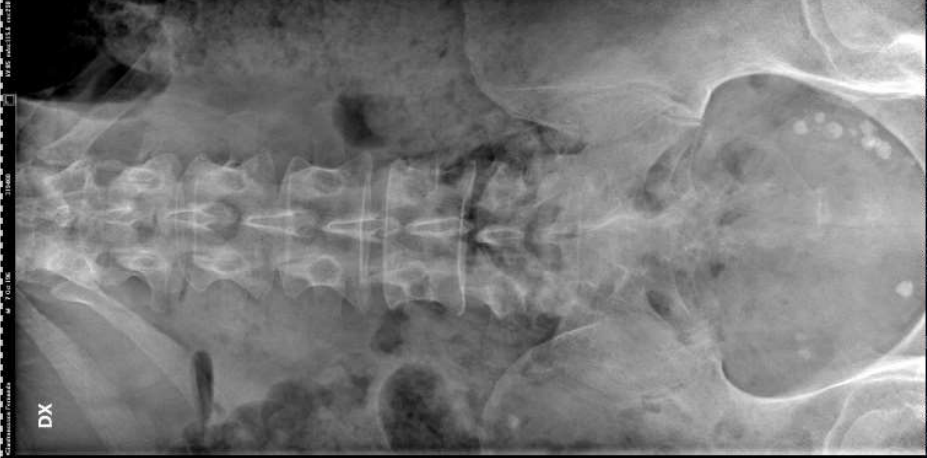

Acc #: 653928
Modalità: DX
Data acq: 2024.04.30
Ora acq: 08:29:43

Medico prescr.: Catarinacci Mario
St: Radiografia della colonna lombosacrale
Se: [# 1] LUMBAR SPINE
W: 65536, L: 32768

Lateralità: U
(AP)
MISURAZ. COME SU FILM - APPROX

Fernando

Data di nascita: 1969.10.07

Sesso: M

Img #: 1/1

Zoom: 25.0%



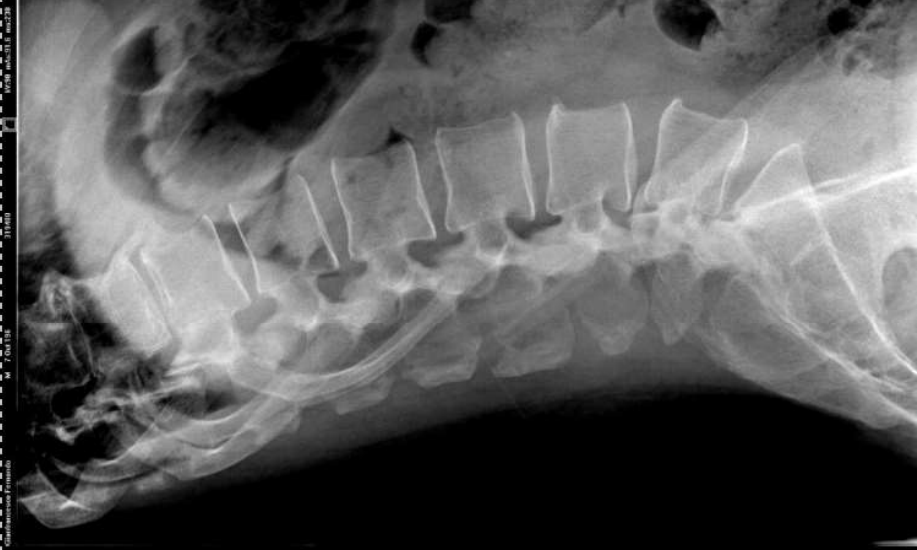

311801
M 7 00128
LUMBAR SPINE - APPROX

Medico prescr.: Catarinacci Mario
St: Radiografia della colonna lombosacrale
Se: [# 2] LUMBAR SPINE
W: 65536, L: 32768

Acc #: 653928
Modalità: DX
Data acq: 2024.04.30
Ora acq: 08:30:23

Lateraltà: U
(LL)
MISURAZ. COME SU FILM - APPROX